

# Hysteroscopie diagnostique

16 avril 2022

Dr A. Veronne Dauvat\*

06.06.06.06.06

DU d'hystérocopie

CENTRE  
MÉDICAL  
du CHÂTEAU

Monique Balin\*

Née le 26 décembre 1980



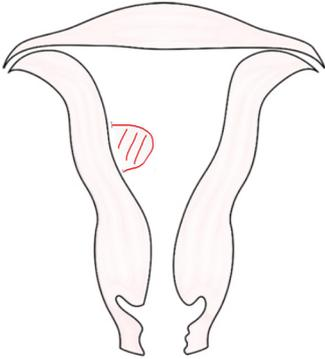

DDR : 26/05/2022

Gestité : G0

Parité : P0

Traitement : Aucun

Médecin correspondant : Dr Marie Dupont\*

Echographie pelvienne : Polype

Indication : Bilan d'infertilité



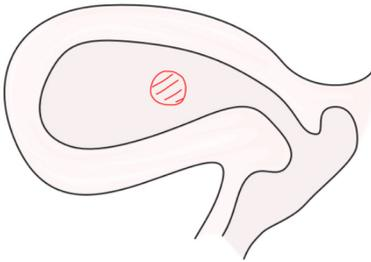

Position de l'utérus : Antéversé

Col : Aspect normal

Canal cervical : Normal

Trajet cervical : Rectiligne

Isthme : Normal

Hystérométrie : 8 cm

Ostium droit : Vu

Ostium gauche : Vu

Cavité utérine : Taille et formes normales

Endomètre : Aspect normal en rapport avec le cycle



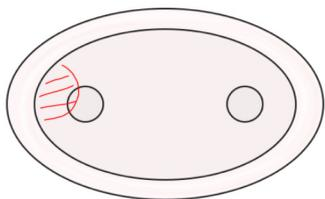

Pathologies : Polype

Biopsie : Non réalisée

Douleur : 1

Dilatation : Aucune

Modalité d'anesthésie : Sans anesthésie

Conclusion et commentaires : Un polype à réséquer en hystérocopie opératoire.

# Hysteroscopie diagnostique

16 avril 2022

Dr A. Veronne Dauvat\*  
06.06.06.06.06  
DU d'hystérocopie

CENTRE  
MÉDICAL  
du CHÂTEAU

Monique Balin\*

Née le 26 décembre 1980



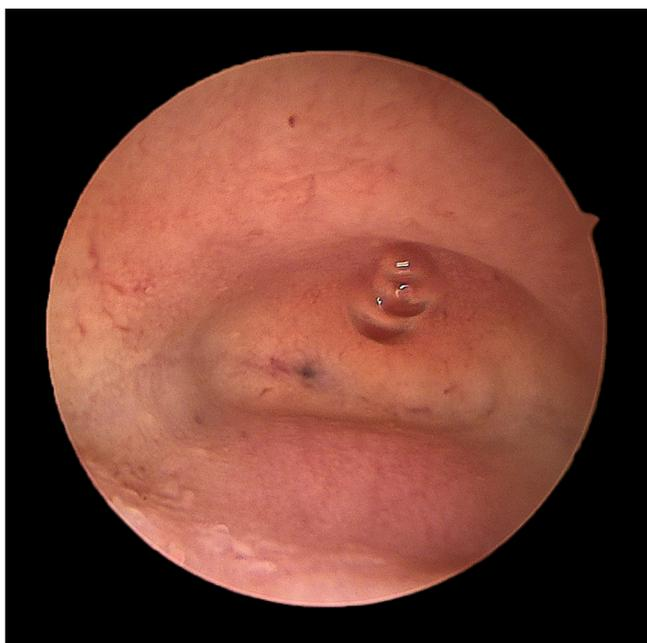

Ostium droit



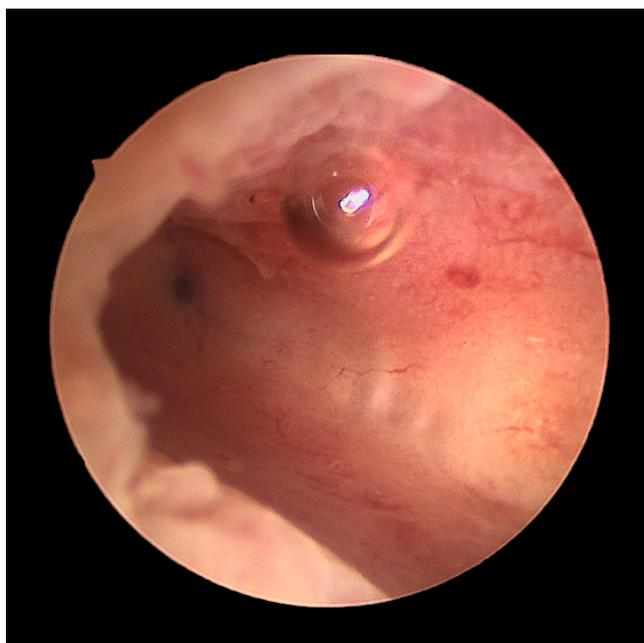

Ostium gauche



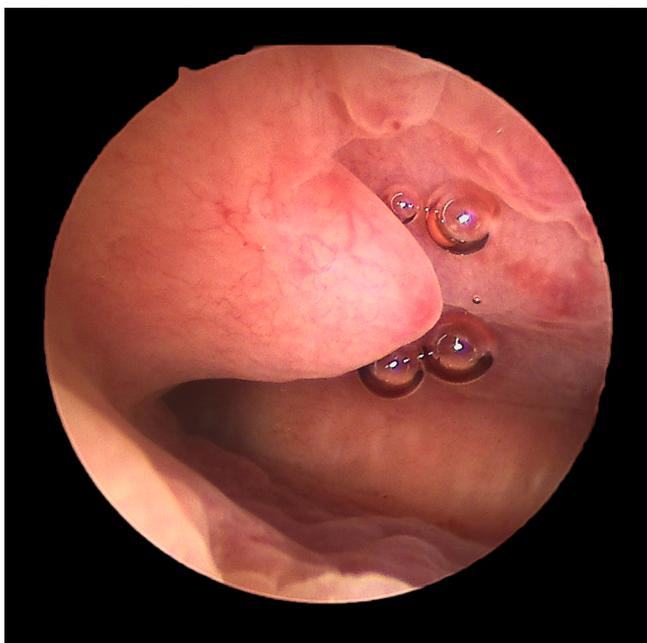

Polype



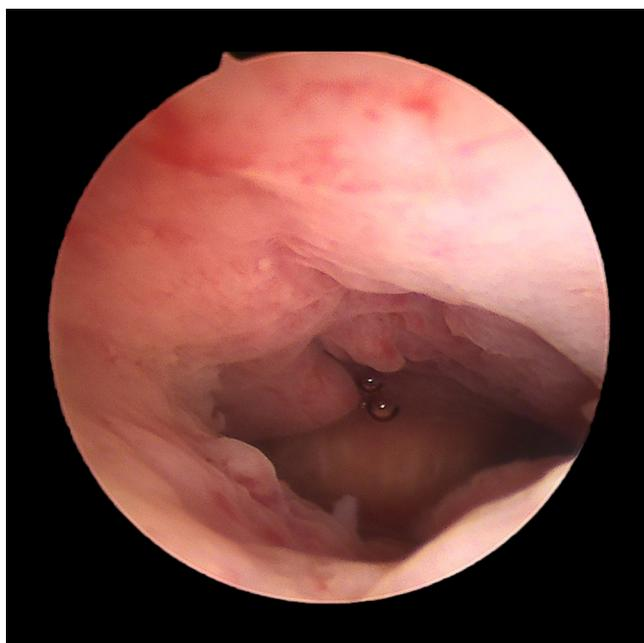

Cavité utérine

2/2