

Compte-rendu d'examen

25 octobre 2019

Dr William TREMBLAY*

06.06.06.06.06

DU d'otologie

CENTRE
MÉDICAL
du CHÂTEAU

Thomas DAVIS*

Sexe Masculin

Né le 14 mars 1979

Remarques : Inspection des conduits auditifs externes et des tympans droits et gauches.

Aucune pathologie détectée.

Conclusion : Examen otoscopique normal.



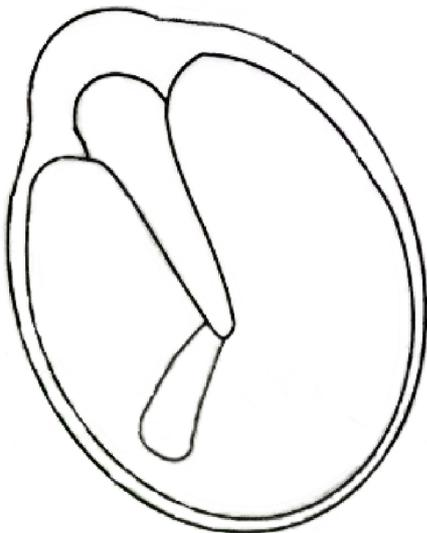

1/2

Compte-rendu d'examen

25 octobre 2019

Dr William TREMBLAY*

06.06.06.06.06

DU d'otologie

CENTRE
MÉDICAL
du CHÂTEAU

Thomas DAVIS*

Sexe Masculin

Né le 14 mars 1979



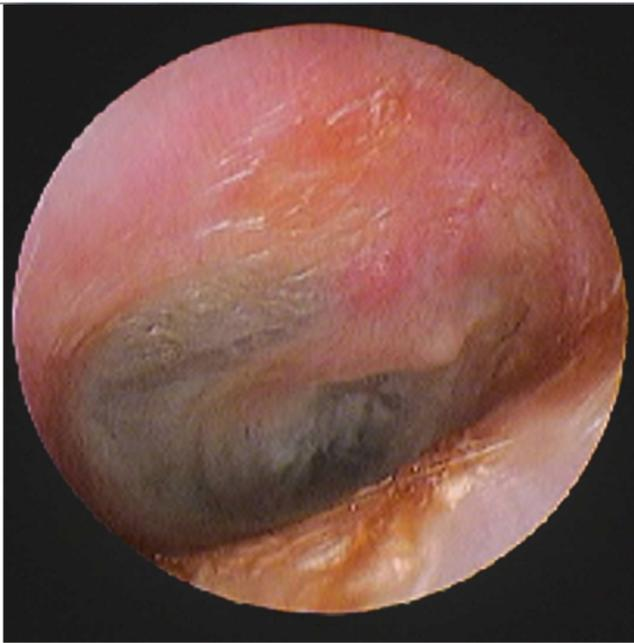

Tympan gauche



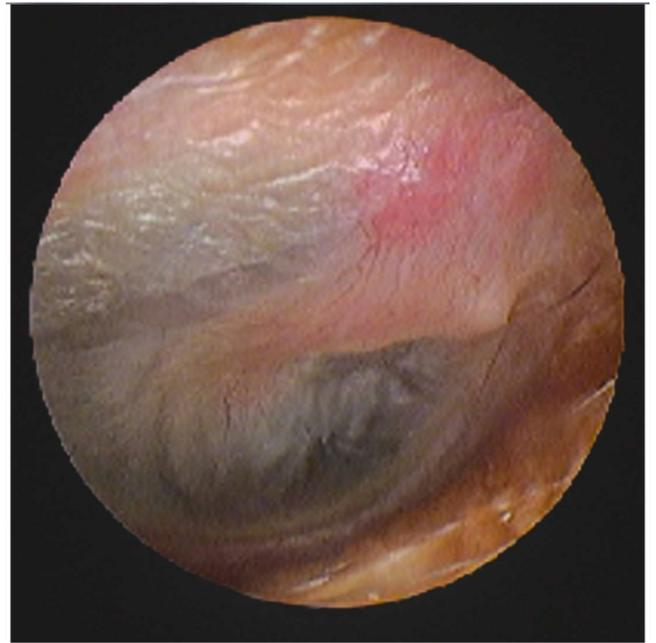

Tympan gauche



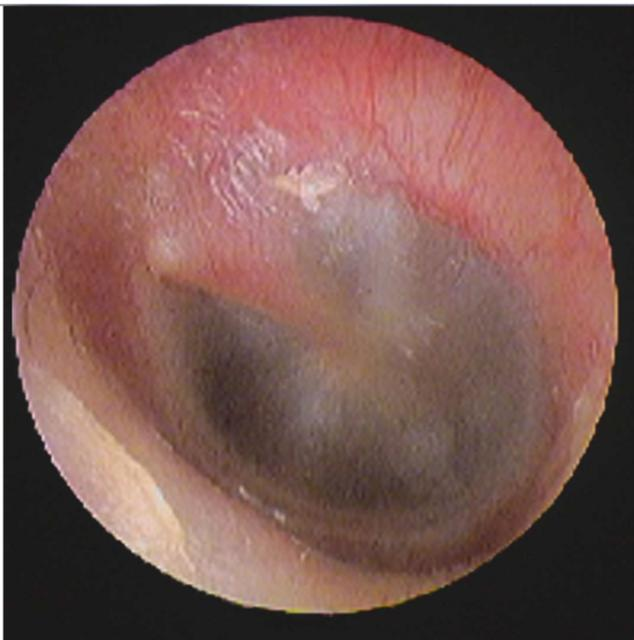

Tympan droit



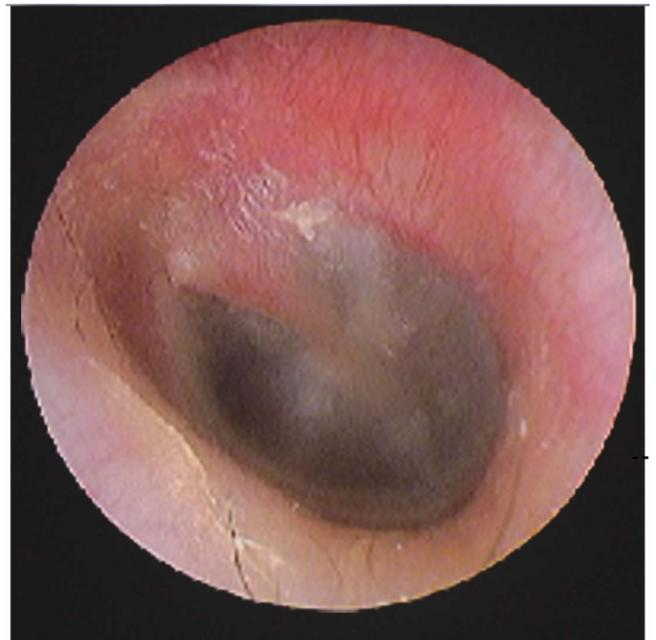

Tympan droit