Hysteroscopie diagnostique

24 mars 2017

Dr Jean Martin
0606060606
elodie.cheney@delmont-imaging.com
DU d'hystéroscopie

Laure Morel
Née le 04 décembre 1992

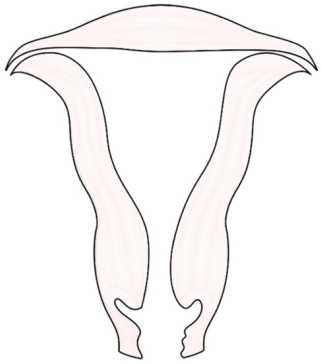

Durée : -
DDR : 15/03/2017
Gestité : 1
Parité : 0
Traitement : Aucun
Médecin correspondant : -
Echographie pelvienne : Malformation utérine
Indication : Doute sur une cloison utérine

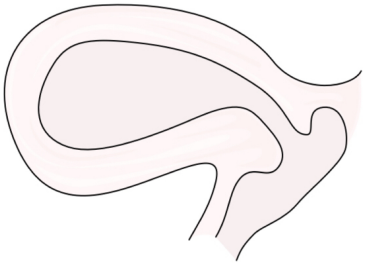

Position de l'utérus : Antéversé
Col : Aspect normal
Canal cervical : Normal
Trajet cervical : Rectiligne
Isthme : Normal
Hystérométrie : -
Ostium droite : Vu
Ostium gauche : Vu
Cavité utérine : Cloison utérine allant jusqu'à l'isthme
Endomètre : Aspect normal en rapport avec le cycle

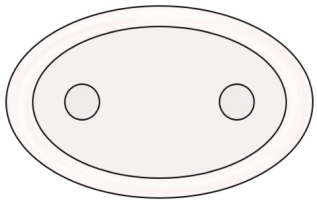

Pathologies : Cloison
Biopsie : Non réalisée

Douleur : 3
Dilatation : Aucune
Modalité d'anesthésie : Sans anesthésie

Conclusion et commentaires : Une cloison utérine à sectionner en hystéroscopie opératoire

Dr Jean Martin
(Signature)

Delmont Imaging
Domaine universitaire de Luminy
Immeuble CCIMP
163 avenue de Luminy

0491250420
contact@delmont-imaging.com
www.delmont-imaging.com

imagyn

Hysteroscopie diagnostique

24 mars 2017

Dr Jean Martin
0606060606
elodie.cheney@delmont-imaging.com
DU d'hystéroscopie

Laure Morel
Née le 04 décembre 1992

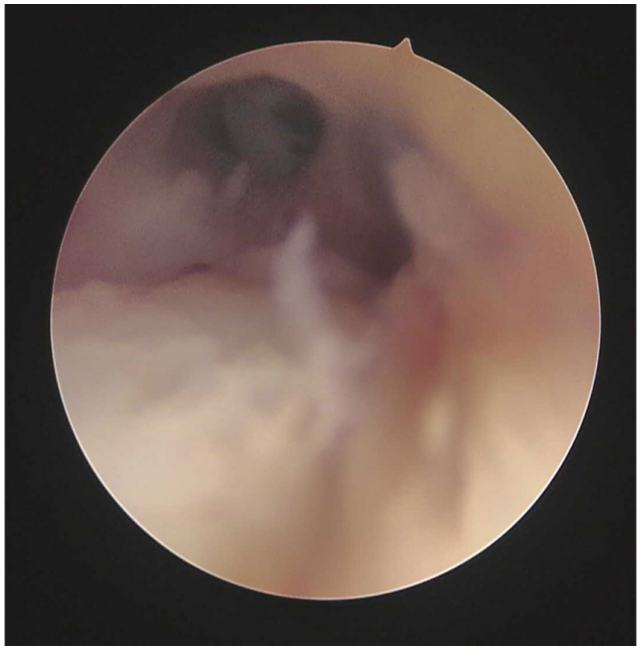

Ostium gauche

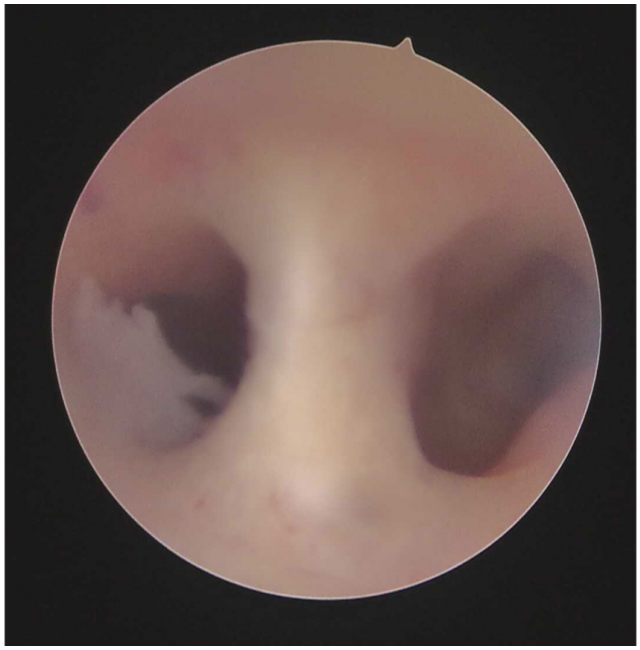

Cloison utérine

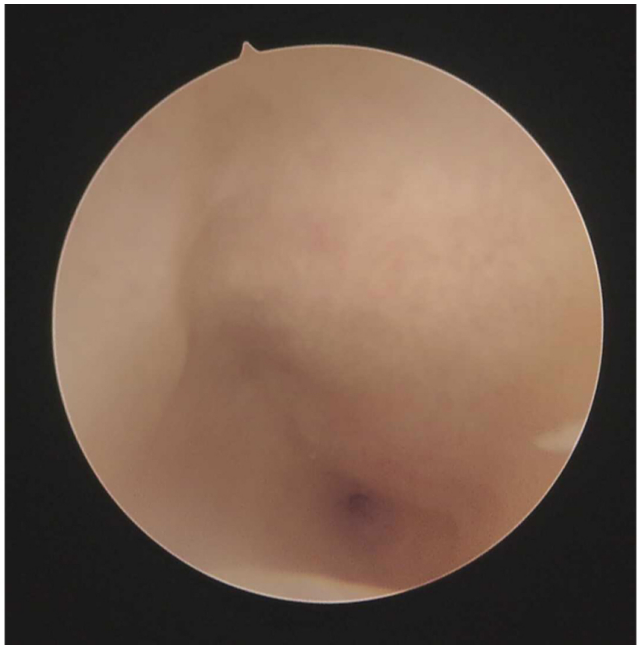

Ostium droit

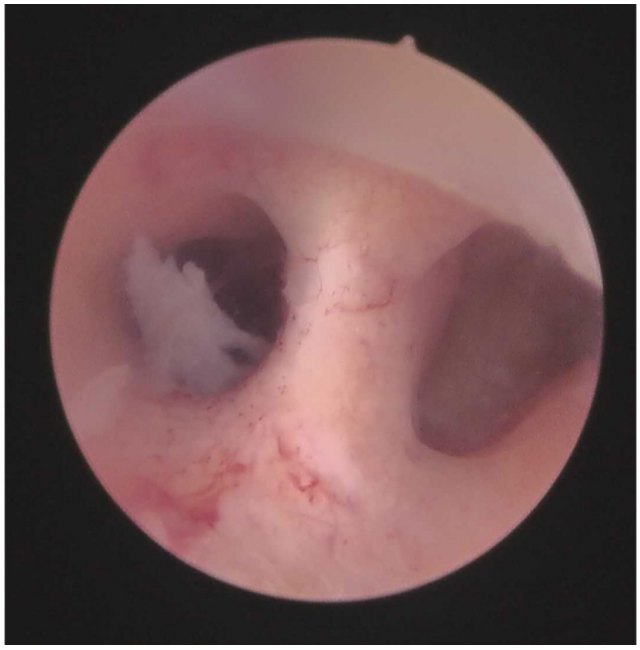

Cloison utérine

Delmont Imaging
Domaine universitaire de Luminy
Immeuble CCIMP
163 avenue de Luminy

0491250420
contact@delmont-imaging.com
www.delmont-imaging.com