

Hysteroscopie diagnostique

21 mars 2017

Dr Steve Davis

benoit.morey@delmont-imaging.com
DU d'hysteroscopie



Sylvie Florent

Née le 01 septembre 1975



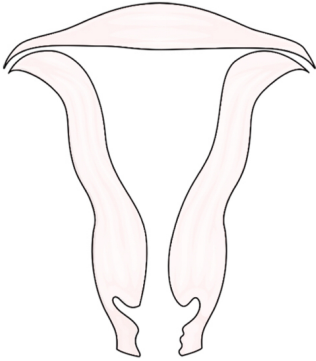

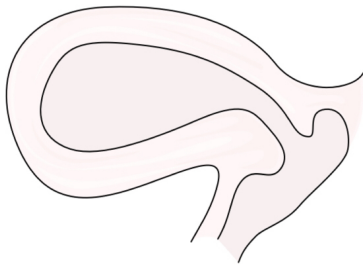

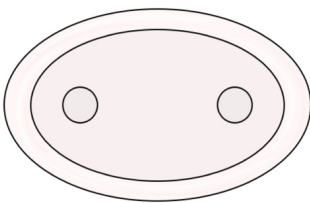

Durée : -

DDR : 09/03/2017

Gestité : 0

Parité : 0

Traitement : Aucun

Médecin correspondant : Dr Valin

Echographie pelvienne : Normale

Indication : Bilan avant AMP

Position de l'utérus : Antéversé

Col : Aspect normal

Canal cervical : Normal

Trajet cervical : Rectiligne

Isthme : Normal

Hystérométrie : 7 cm

Ostium droite : Vu

Ostium gauche : Vu

Cavité utérine : Taille et formes normales

Endomètre : Aspect normal en rapport avec le cycle

Pathologies : Aucune

Biopsie : Non réalisée

Douleur : 0

Dilatation : Aucune

Modalité d'anesthésie : Sans anesthésie

Conclusion et commentaires : Hystérocopie normale

Dr Steve Davis
(Signature)

Hysteroscopie diagnostique

21 mars 2017

Dr Steve Davis

benoit.morey@delmont-imaging.com
DU d'hysteroscopie



Sylvie Florent

Née le 01 septembre 1975



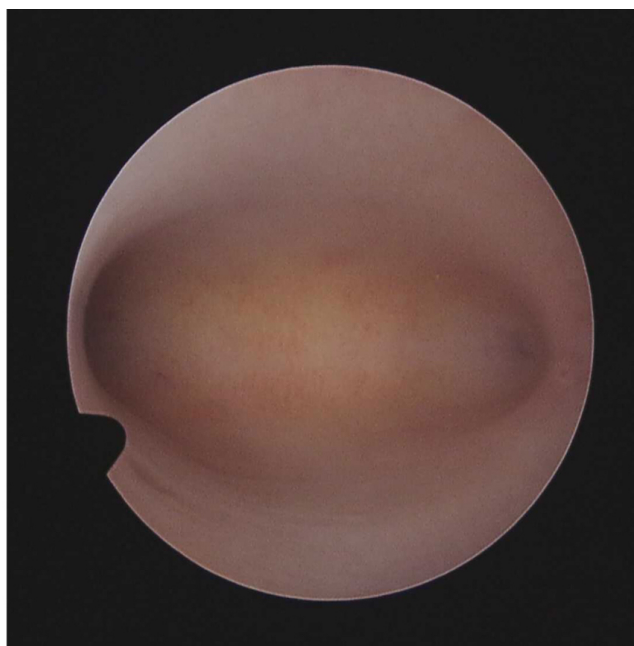

Cavité utérine



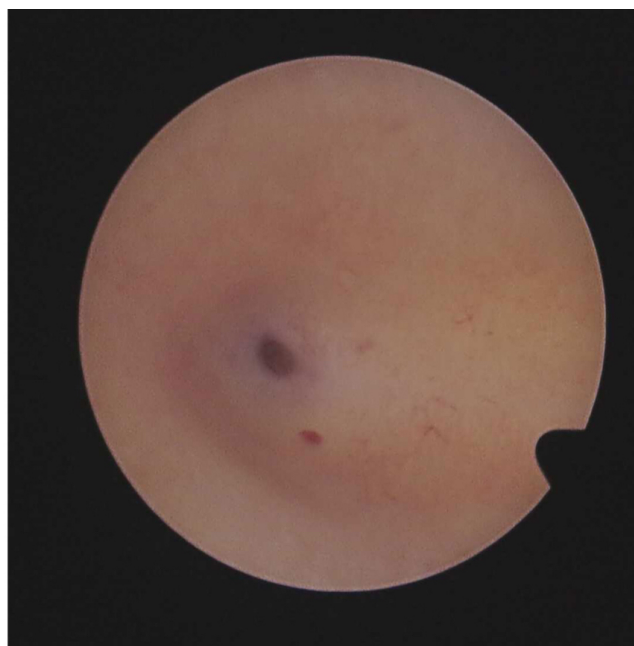

Ostium droit



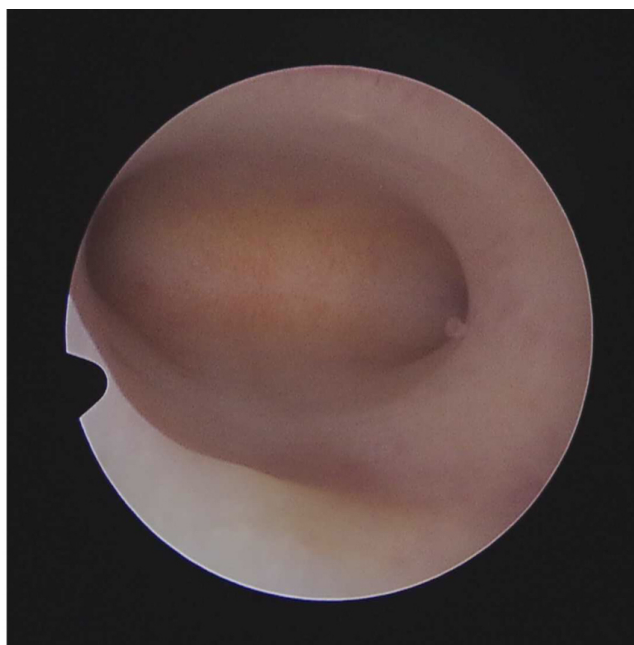

Cavité utérine



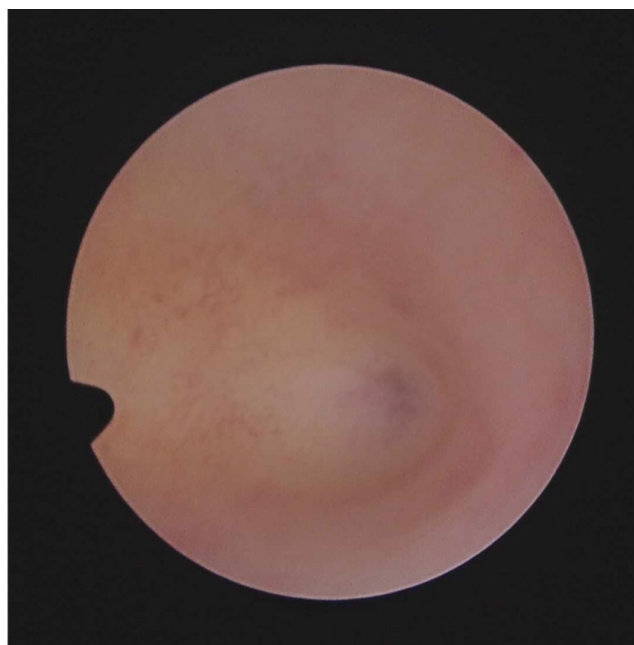

Ostium gauche