

Hysteroscopie diagnostique

21 mars 2017

Dr Jean Martin

0606060606

elodie.cheney@delmont-imaging.com

DU d'hystérocopie



Monique Balin

Née le 26 décembre 1980



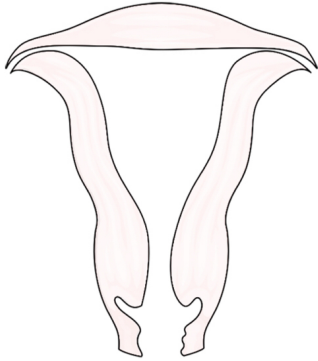

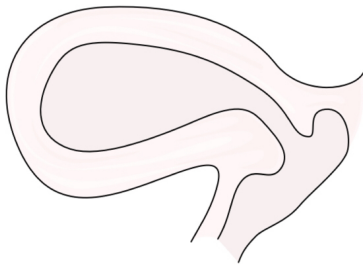

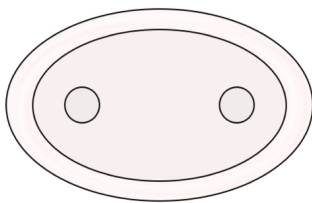

Durée : -

DDR : 09/03/2017

Gestité : 0

Parité : 0

Traitement : Aucun

Médecin correspondant : Dr Machout

Echographie pelvienne : Fibrome

Indication : Bilan d'infertilité primaire

Position de l'utérus : Antéversé

Col : Aspect normal

Canal cervical : Normal

Trajet cervical : Rectiligne

Isthme : Normal

Hystérométrie : 7 cm

Ostium droite : Vu

Ostium gauche : Vu

Cavité utérine : Taille et formes normales

Endomètre : Aspect normal en rapport avec le cycle

Pathologies : Fibrome de type 1 antéro latéral gauche

Biopsie : Non réalisée

Douleur : 0

Dilatation : Aucune

Modalité d'anesthésie : Sans anesthésie

Conclusion et commentaires : Un fibrome à réséquer en hystérocopie opératoire

Dr Jean Martin
(Signature)

Hysteroscopie diagnostique

21 mars 2017

Dr Jean Martin

0606060606

elodie.cheney@delmont-imaging.com

DU d'hystérocopie

Monique Balin

Née le 26 décembre 1980



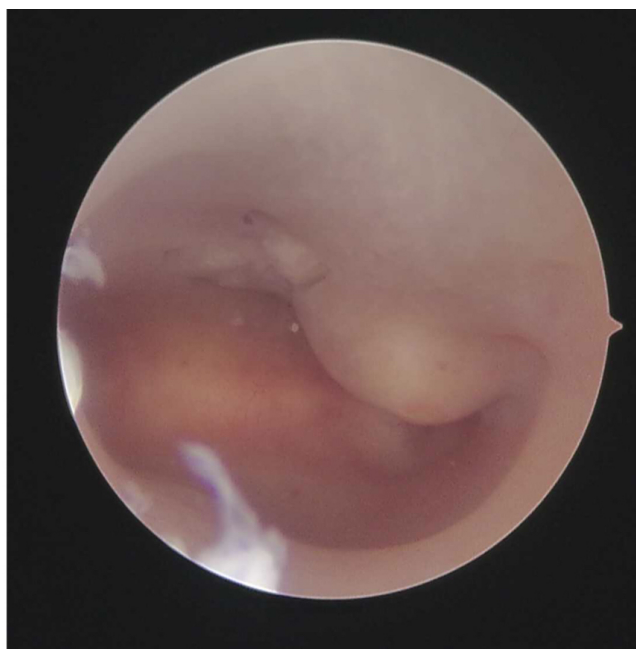

Cavité utérine



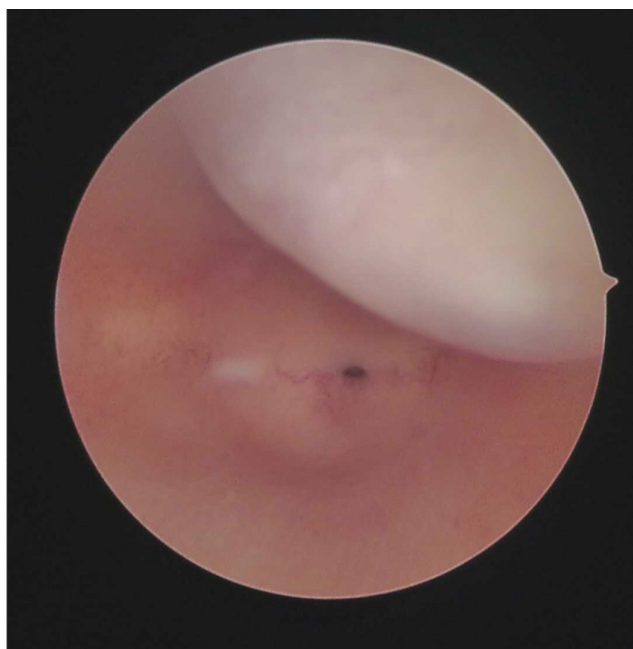

Ostium gauche



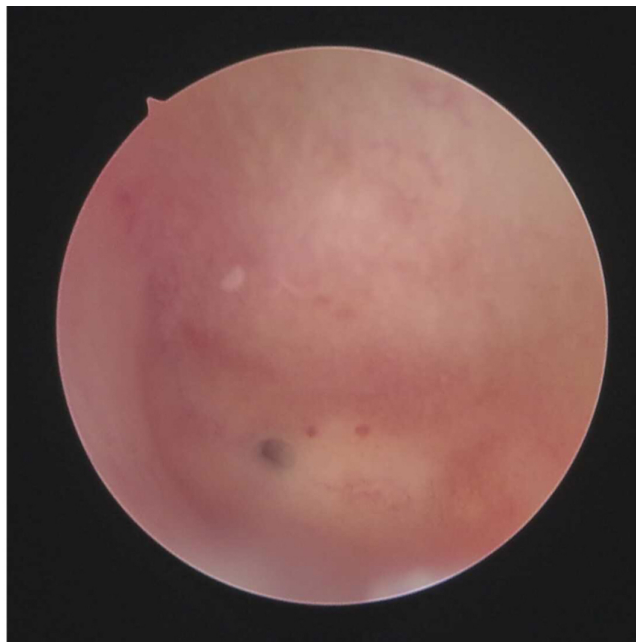

Ostium droit



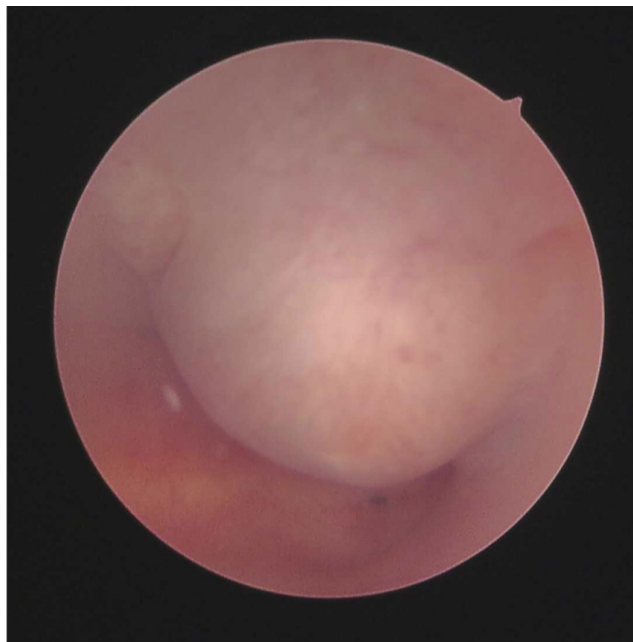

Fibrome de type 1