

Hysteroscopie diagnostique

16 mars 2017

Dr Elizabeth Scott

geraldine.payan@delmont-imaging.com
DU d'hysteroscopie



Amélie Duchêne

Née le 19 août 1976



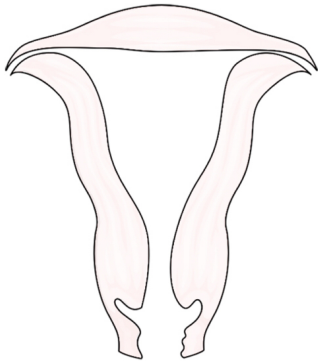

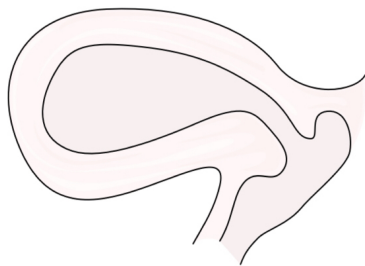

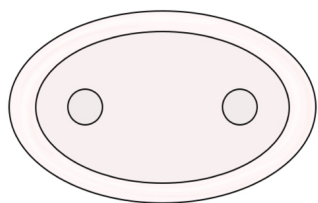

Durée : -

DDR : 06/03/2017

Gestité : 2

Parité : 1

Traitement : Aucun

Médecin correspondant : Dr Estri

Echographie pelvienne : Normale

Indication : Bilan d'infertilité

Position de l'utérus : Antéversé

Col : Aspect normal

Canal cervical : Normal

Trajet cervical : Rectiligne

Isthme : Normal

Hystérométrie : 7 cm

Ostium droite : Vu

Ostium gauche : Vu

Cavité utérine : Taille et formes normales

Endomètre : Aspect normal en rapport avec le cycle

Pathologies : Polype pédiculé latéral gauche de 15mm de long

Biopsie : Non réalisée

Douleur : 2

Dilatation : Aucune

Modalité d'anesthésie : Sans anesthésie

Conclusion et commentaires : Un polype pédiculé à réséquer en hystéroscopie opératoire

Dr Elizabeth Scott
(Signature)

Hysteroscopie diagnostique

16 mars 2017

Dr Elizabeth Scott

geraldine.payan@delmont-imaging.com
DU d'hysteroscopie


delmont
imaging

Amélie Duchêne

Née le 19 août 1976



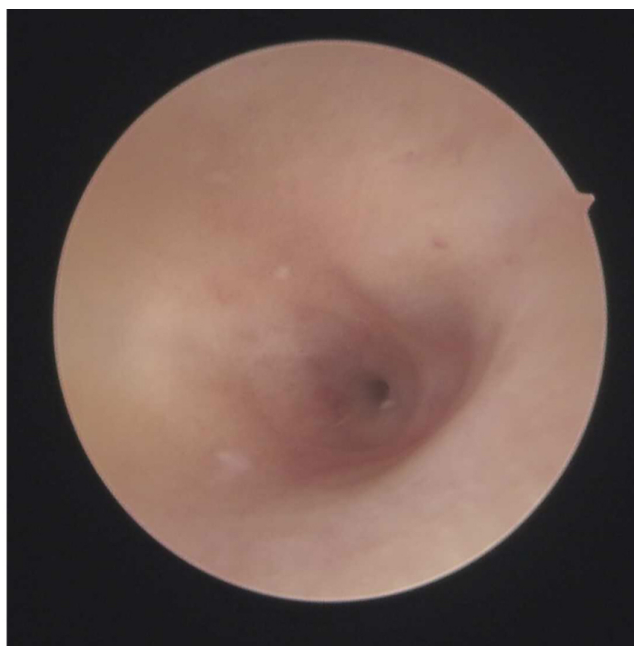

Ostium gauche



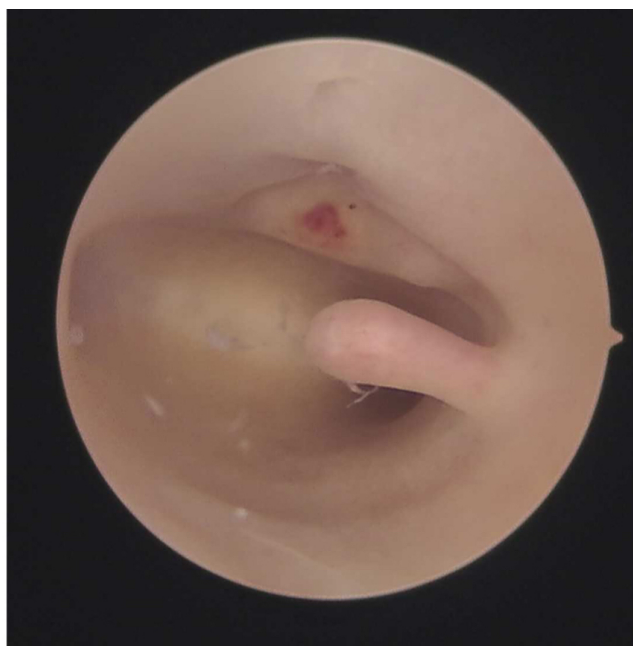

Cavité utérine



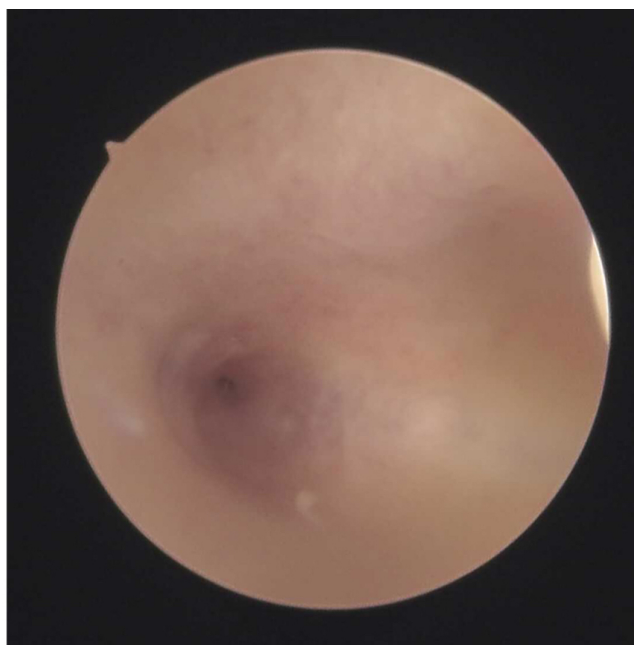

Ostium droit



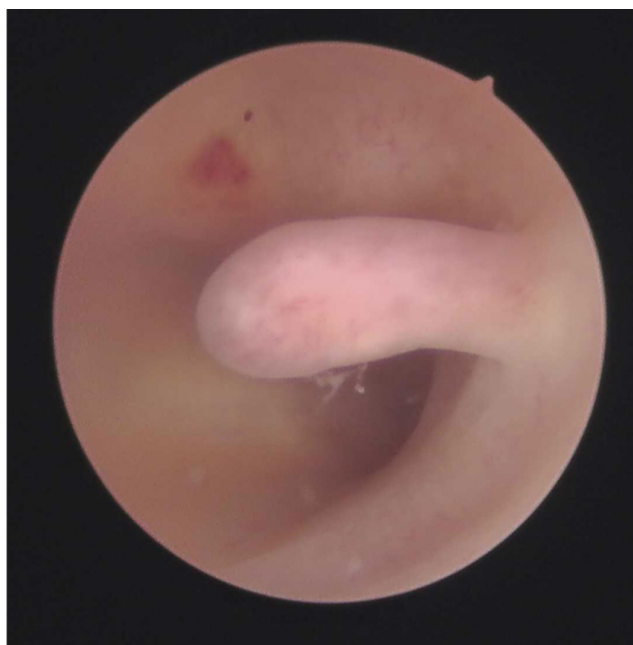

Polype