

Hysteroscopie diagnostique

27 mars 2017

Dr Steve Davis

benoit.morey@delmont-imaging.com
DU d'hysteroscopie



Carole Damont

Née le 11 septembre 1968



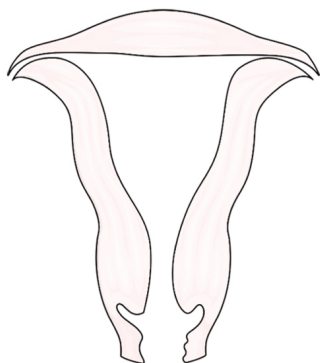

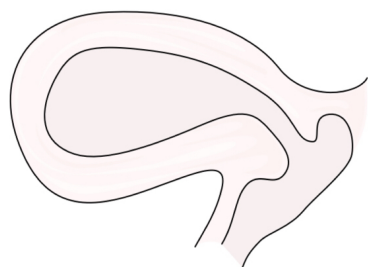

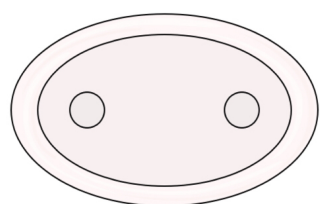

Durée : -

DDR : 17/03/2017

Gestité : 1

Parité : 1

Traitement : Aucun

Médecin correspondant : Dr Minoui

Echographie pelvienne : Polype

Indication : Ménorragies

Position de l'utérus : Antéversé

Col : Aspect normal

Canal cervical : Normal

Trajet cervical : Rectiligne

Isthme : Normal

Hystérométrie : 7 cm

Ostium droite : Vu

Ostium gauche : Vu

Cavité utérine : Taille et formes normales

Endomètre : Aspect normal en rapport avec le cycle

Pathologies : Polype

Biopsie : Non réalisée

Douleur : 2

Dilatation : Aucune

Modalité d'anesthésie : Sans anesthésie

Conclusion et commentaires : Deux polypes à réséquer en hystéroscopie opératoire

Dr Steve Davis
(Signature)

Hysteroscopie diagnostique

27 mars 2017

Dr Steve Davis

benoit.morey@delmont-imaging.com
DU d'hysteroscopie

delmont
imaging

Carole Damont

Née le 11 septembre 1968



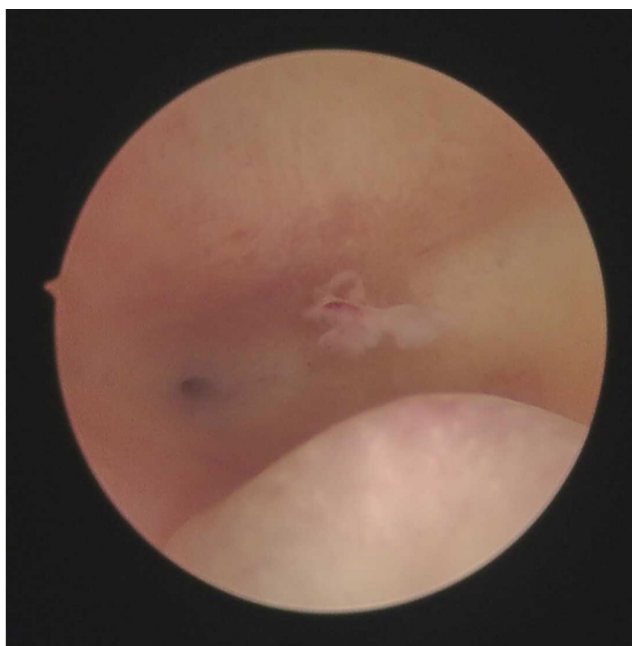

Ostium droit



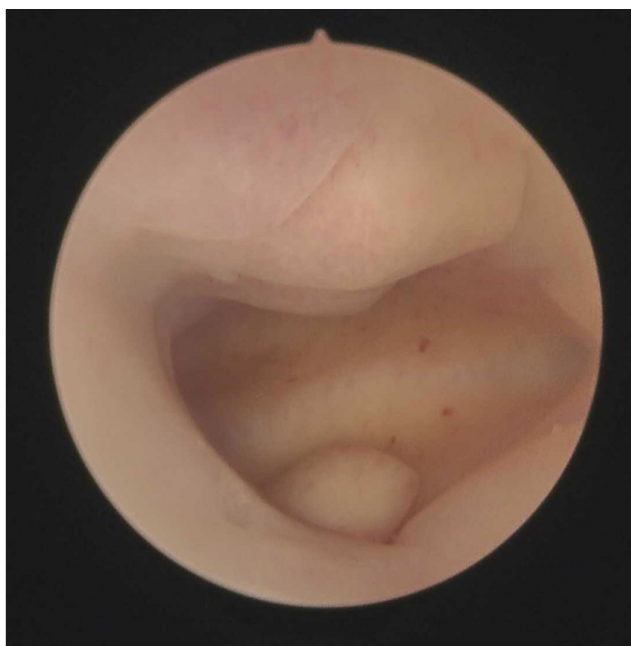

polype



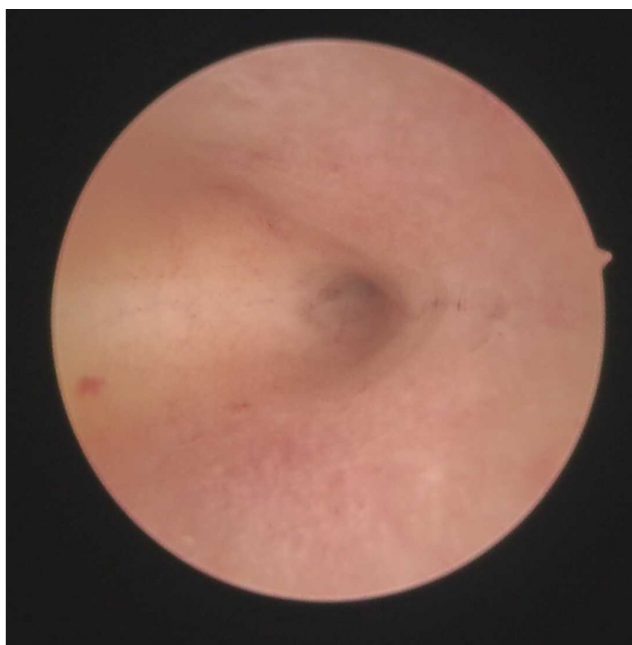

Ostium gauche



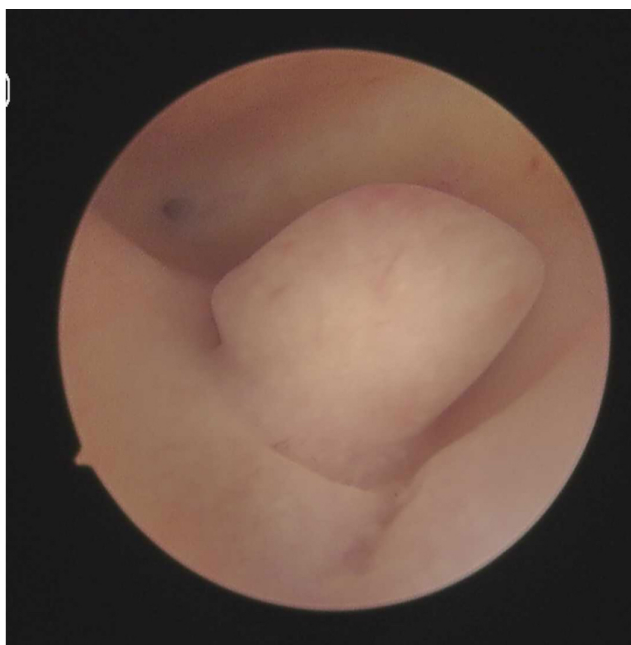

Polype