

Hysteroscopie diagnostique

31 mars 2017

Dr Elizabeth Scott

geraldine.payan@delmont-imaging.com
DU d'hysteroscopie



Fabienne Calot

Née le 18 septembre 1972



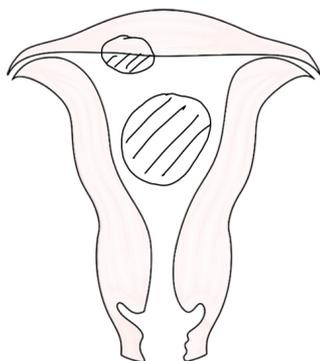

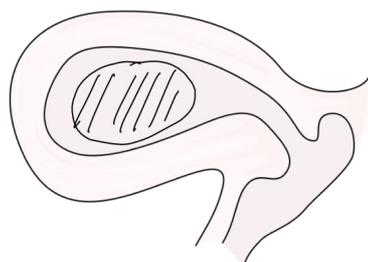

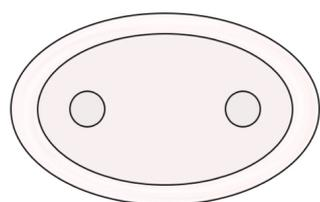

Durée : -

DDR : -

Gestité : 0

Parité : 0

Traitement : Esmya

Médecin correspondant : Dr Gauthier

Echographie pelvienne : Fibrome

Indication : Ménorragies

Position de l'utérus : Rétroversé

Col : Aspect normal

Canal cervical : Normal

Trajet cervical : Rectiligne

Isthme : Normal

Hystérométrie : 7 cm

Ostium droite : Vu

Ostium gauche : Vu

Cavité utérine : Taille et formes normales

Endomètre : Aspect normal en rapport avec le cycle

Pathologies : Fibrome

Biopsie : Non réalisée

Douleur : 0

Dilatation : Aucune

Modalité d'anesthésie : Sans anesthésie

Conclusion et commentaires : Un fibrome de type 0 de 20mm à résecter en hystérocopie opératoire

Dr Elizabeth Scott
(Signature)

1/2

Hysteroscopie diagnostique

31 mars 2017

Dr Elizabeth Scott

geraldine.payan@delmont-imaging.com
DU d'hysteroscopie



Fabienne Calot
Née le 18 septembre 1972



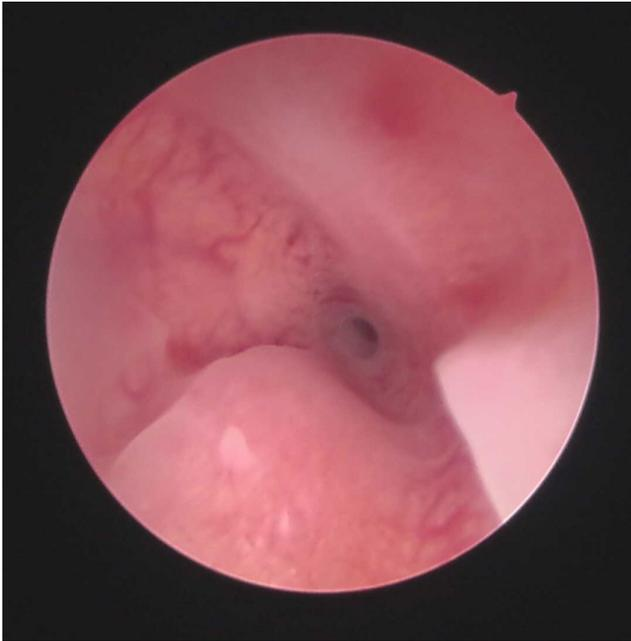

Ostium gauche



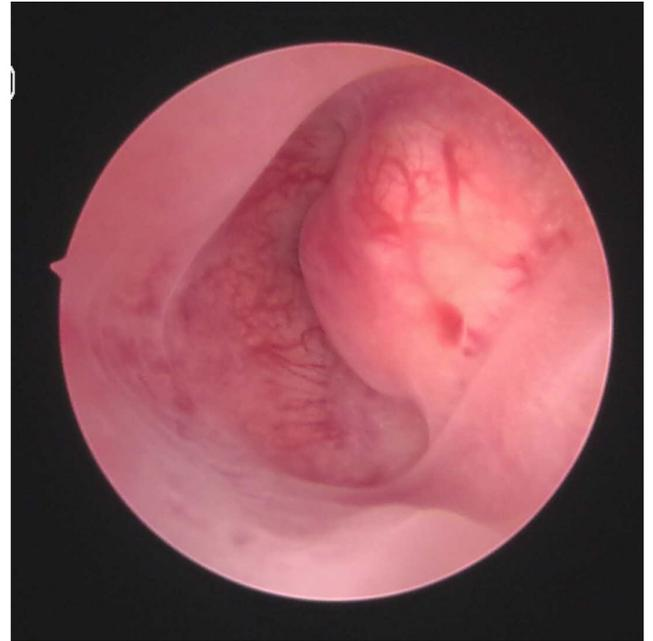

Fibrome de type 2



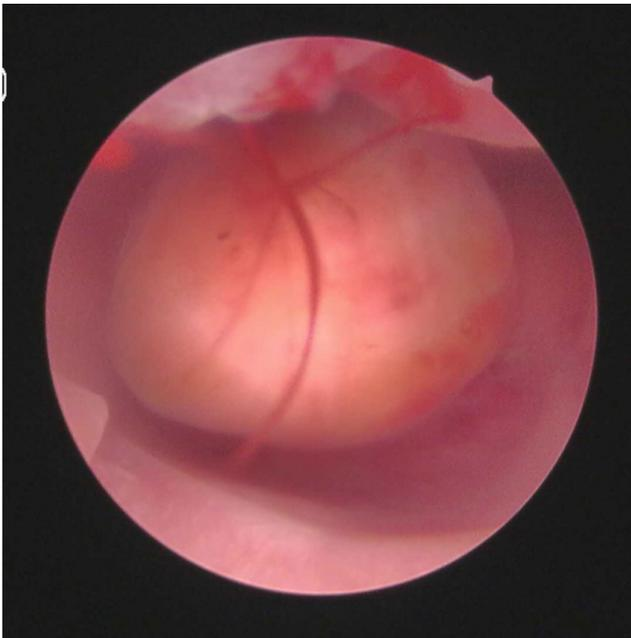

Fibrome de type 0



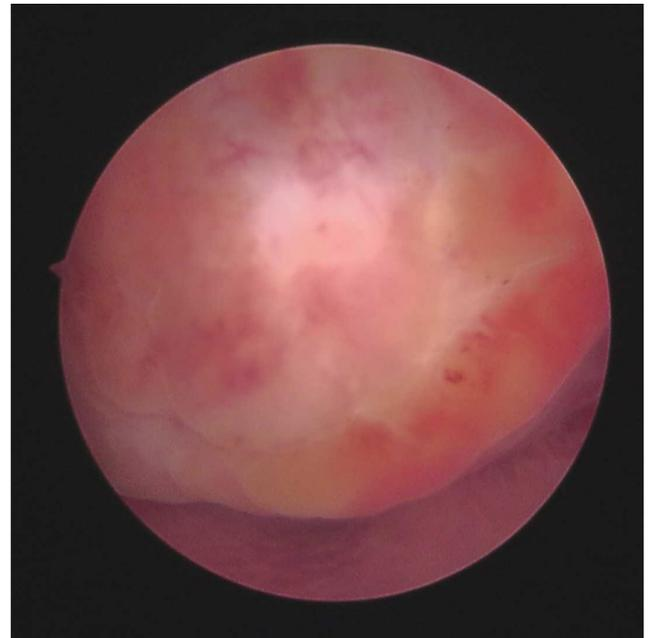

Fibrome de type 0